

## Akureyri - öll lífsins gæði



Magga Alda Magnúsdóttir,  
hjúkrunarfræðingur

MAM - október 2010



## Sjúkrahúsið á Akureyri

### Sáramóttaka og sárasogsmeðferð



MAM - október 2010



## Sjúkrahúsið á Akureyri

- Annað meginjúkrahúsið á Íslandi
- Veitir sérhæfða sjúkrahúspjónustu í sínu heilbrigðisumdæmi
- Kennslusjúkrahús
- Árið 2009:
  - 558 fastir starfsmenn
  - Þar af: 169 hjúkrunarfræðingar í 147 stöðugildum
  - 63 læknar í 52 stöðum
  - 120 legurými
- [www.fsa.is](http://www.fsa.is)

MAM - október 2010



## Sjúkrahúsið á Akureyri

- **2004** – sáratelymi
- **2006** - 20% staða verkefnastjóra hjúkrunar í sárameðferð
- **2007** - hefst sárasogsmeðferð
- **2008** – opnuð sáramóttaka, 50% stöðugildi hjúkrunarfræðings



MAM - október 2010



## Sjúkrahúsið á Akureyri



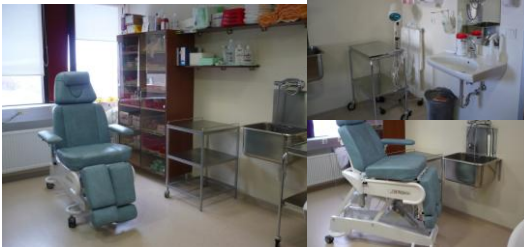

Opnuð sáramóttaka á dag- og göngudeild lyflækninga 20. febrúar 2008

MAM - október 2010



## Sjúkrahúsið á Akureyri




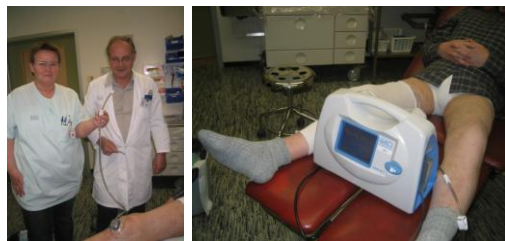

Sárasogsmeðferð hefst – vígslan, föstudaginn 13.apríl 2007

MAM - október 2010

 Sjúkrahúsið á Akureyri



MAM - október 2010

 Sjúkrahúsið á Akureyri  
Skráning til tölfraeðlegrar úrvinnslu um notkun á V.A.C / Venturi

- Ábyrgur læknir: \_\_\_\_\_
- Deild: \_\_\_\_\_
- Kennitala sjúklings: \_\_\_\_\_
- Kyn sjúklings: \_\_\_\_\_
- Grunnsjúkdómur: \_\_\_\_\_


■ Tegund sárs / fjöldi sára sem VAC/ Venturi var notað á: \_\_\_\_\_

- Dags. sem meðferð hefst: \_\_\_\_\_
- Dags. sem meðferð lýkur: \_\_\_\_\_
- Hvers vegna lauk meðferð \_\_\_\_\_

■ Athugasemdir: \_\_\_\_\_

■ Útfyllist af ábyrgum lækni og skilst með tæki að meðferð lokinni

MAM - október 2010

 Sjúkrahúsið á Akureyri

- **2007** - 7 einstaklingar  
(áverkar, skurðsár, sykursýkissár, (2 transplant))
- **2008** - 6 einstaklingar  
(prýstingssár+osteomyelittis, skurðsár, fótasár, amputation, (3 transplant))
- **2009** - 12 einstaklingar  
(áverkar, skurðsár, "fótasár", fistlar, (3 transplant))
- **2010** í október – 12 einstaklingar  
(áverkar, prýstingssár, amputation, (3 transplant))

MAM - október 2010

 Sjúkrahúsið á Akureyri  
Áverki – skurður gliðnaði við byltu - Venturi



Birt með leyfi sjúklings

MAM - október 2010

 Sjúkrahúsið á Akureyri

Háprýstiáverki á fingri – V.A.C.  
endaði með amputation (vegna tímaleysis sjúklings)



Birt með leyfi sjúklings

MAM - október 2010

 Sjúkrahúsið á Akureyri

Fjarlægð hásin - Venturi



Birt með leyfi sjúklings

MAM - október 2010

 Sjúkrahúsið á Akureyri

Opnaðist skurður eftir saphenectomiu – V.A.C.



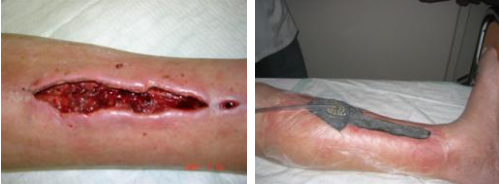

Birt með leyfi sjúklings

MAM - október 2010

13

 Sjúkrahúsið á Akureyri

Fístlar eftir amputation - Venturi



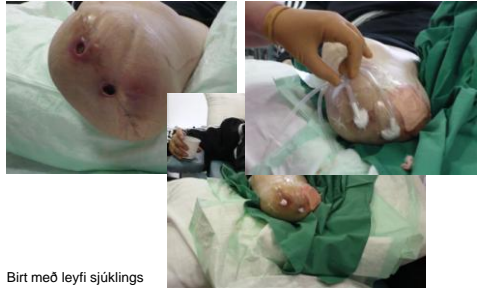

Birt með leyfi sjúklings

MAM - október 2010

14

 Sjúkrahúsið á Akureyri

Áverkar eftir umferðarslys – V.A.C.



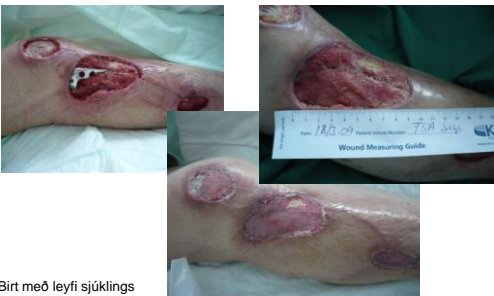

Birt með leyfi sjúklings

MAM - október 2010

15

 Sjúkrahúsið á Akureyri

Áverki í gömlu öri - Venturi



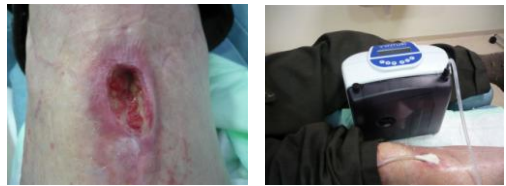

Birt með leyfi sjúklings

MAM - október 2010

16

 Sjúkrahúsið á Akureyri

Áverki eftir umferðarslys – V.A.C.



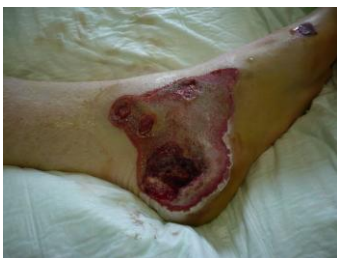

Birt með leyfi sjúklings

MAM - október 2010

17

 Sjúkrahúsið á Akureyri

Fistill, fjarlægð hnéprotesa - Venturi



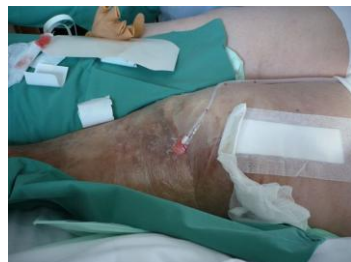

Birt með leyfi sjúklings

MAM - október 2010

18